

Aparición de manchas color café en un paciente adulto

Appearance of coffee-colored spots on a male patient's skin

Caso clínico

Paciente masculino de 56 años de edad, con antecedentes patológicos personales de salud, que acude a consulta porque desde hace aproximadamente un año comienza a presentar manchas oscuras con bordes rosados, las cuales no se acompañan de ninguna otra sintomatología, localizadas en tórax y abdomen. El paciente refiere que no ha llevado ningún tratamiento y que las lesiones han aumentado de tamaño y en número.

Al examen físico se observa un paciente con fototipo cutáneo III, que presenta máculas hiperocrómicas, de color café, localizadas en tronco, suaves y lisas al tacto, con bordes bien delimitados pero irregulares, que daban la impresión de estar deprimidas al tacto (Figs. 1 y 2).



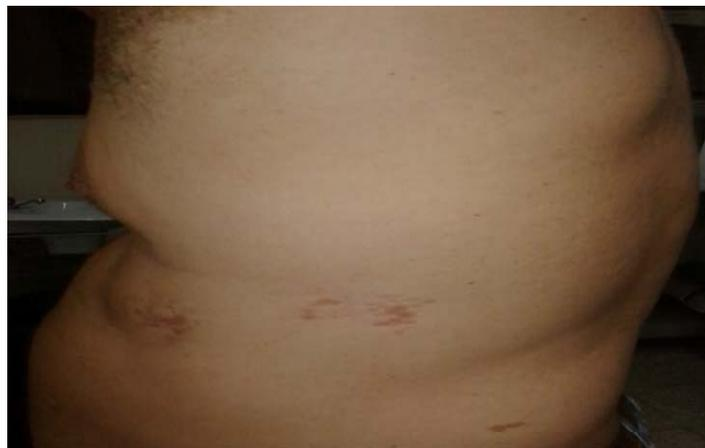

Fig. 1- Máculas hiperocrómicas de color café, localizadas en el tronco.



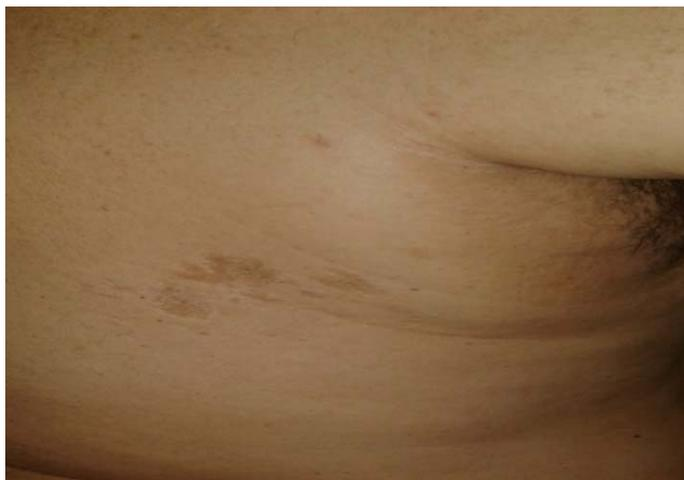

Fig. 2 - Lesiones con bordes irregulares, que dan la impresión de estar deprimidas al tacto.

No se observa el fenómeno de Raynaud, telangiectasias, ni esclerosis cutánea y la capilaroscopia se encuentra negativa.

El paciente es valorado en consulta de Dermatología y se indican los siguientes exámenes de laboratorio:

- Hemograma completo, proteína C reactiva, perfil bioquímico, VDRL y HIV: Todos dentro de parámetros normales.
- Biopsia de piel de una de las lesiones (Figs. 3 y 4).

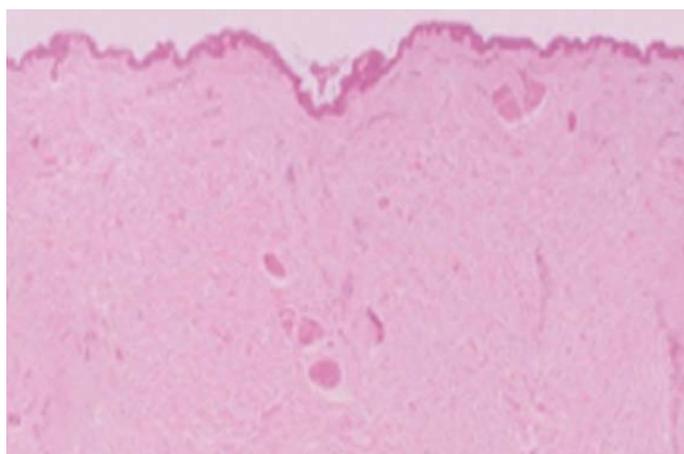

Fig. 3 – Imagen histológica de la lesión.

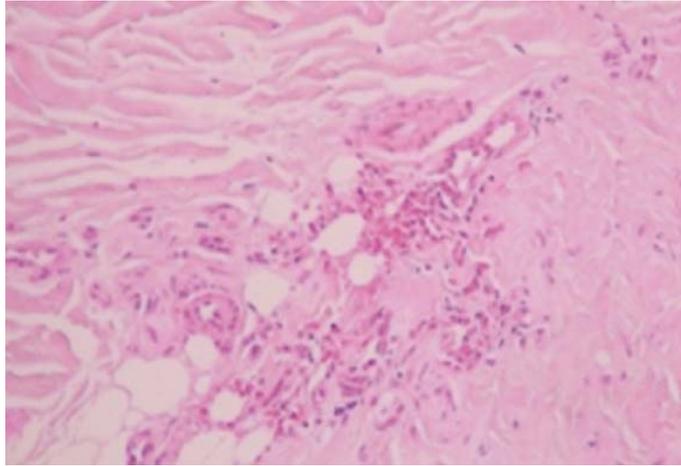

Fig. 4 – Imagen histológica de la lesión.